

BR. 10

U dječaka u dobi od 8 godina razvila se teška grlobolja, s lagano povišenom tjelesnom temperaturom i otežanim gutanjem te smetnjama pri disanju. Dječak se žali na umor i malaksalost. Čini mu se da mu srce tuče brže i ponekad „preskače“.

Prilikom pregleda na tonzilama i ždrijelu vide se sivkaste pseudomembrane. Iz ustiju se osjeća karakterističan, sladunjav zadah (foetor ex ore). Limfni čvorovi vrata su umjereno povećani i umjereno osjetljivi.

Učini se bris ždrijela, prilikom čega je došlo do krvarenja na sluznici. Dječak nije procijepljen prema propisanom kalendaru cijepljenja.



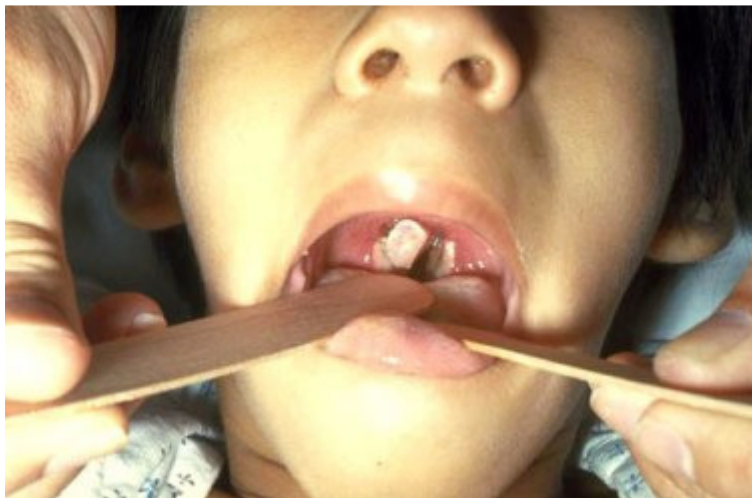

O kojem je potencijalnom uzročniku grlobolje riječ? Koji uzročnici, diferencijalno dijagnostički, dolaze u obzir?

Kako tumačiti primijene srčanog ritma?

Da li se infekcija mogla spriječiti – postoji li specifična prevencija?

Što bi trebalo poduzeti za liječenje?

Koji je temeljni patogenetski mehanizam u opisanoj infekciji?

Navedi vrste uzoraka iz gornjeg dišnog sustava; način uzorkovanja i mikrobiološke obrade?